

Test radiológico

Dr. Jorge Contardo P.⁽¹⁾, Daniel Rodríguez D.⁽²⁾

⁽¹⁾Hospital San Juan de Dios, Santiago.

⁽²⁾Hospital San Pablo, Coquimbo.

Paciente de 28 años, sexo femenino, consulta en el servicio de urgencia por dolor abdominal. Se realiza tomografía computada de abdomen y pelvis con contraste con la hipótesis diagnóstica de abdomen agudo desde la cual se seleccionaron las siguientes imágenes:



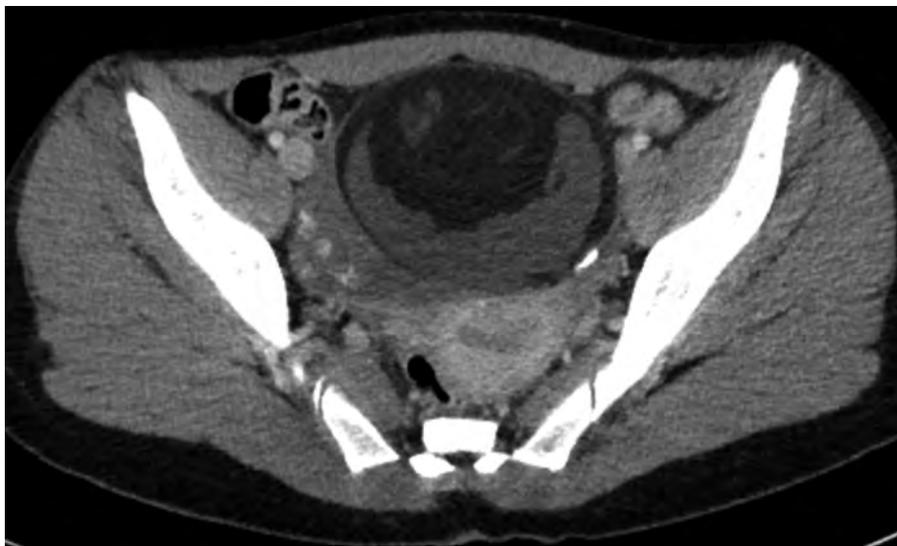

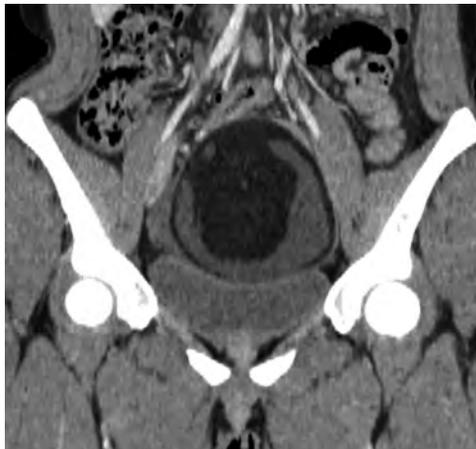

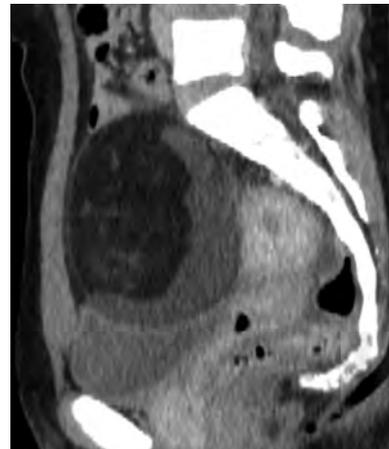

¿Cuál es el diagnóstico?

(Ver resultado en página 151)