

Test radiológico

José de Grazia K.

Departamento de Radiología, HCUCH

Hombre de 41 años, que cursa con una infección dental hace 14 días. Desde hace 5 días presenta hemiparesia izquierda y en las últimas 24 horas se agregaron convulsiones tónico-clónicas generalizadas. A su ingreso al Servicio de Urgencia se constata paciente febril (39°C), con somnolencia.

Se realiza RM de cerebro:





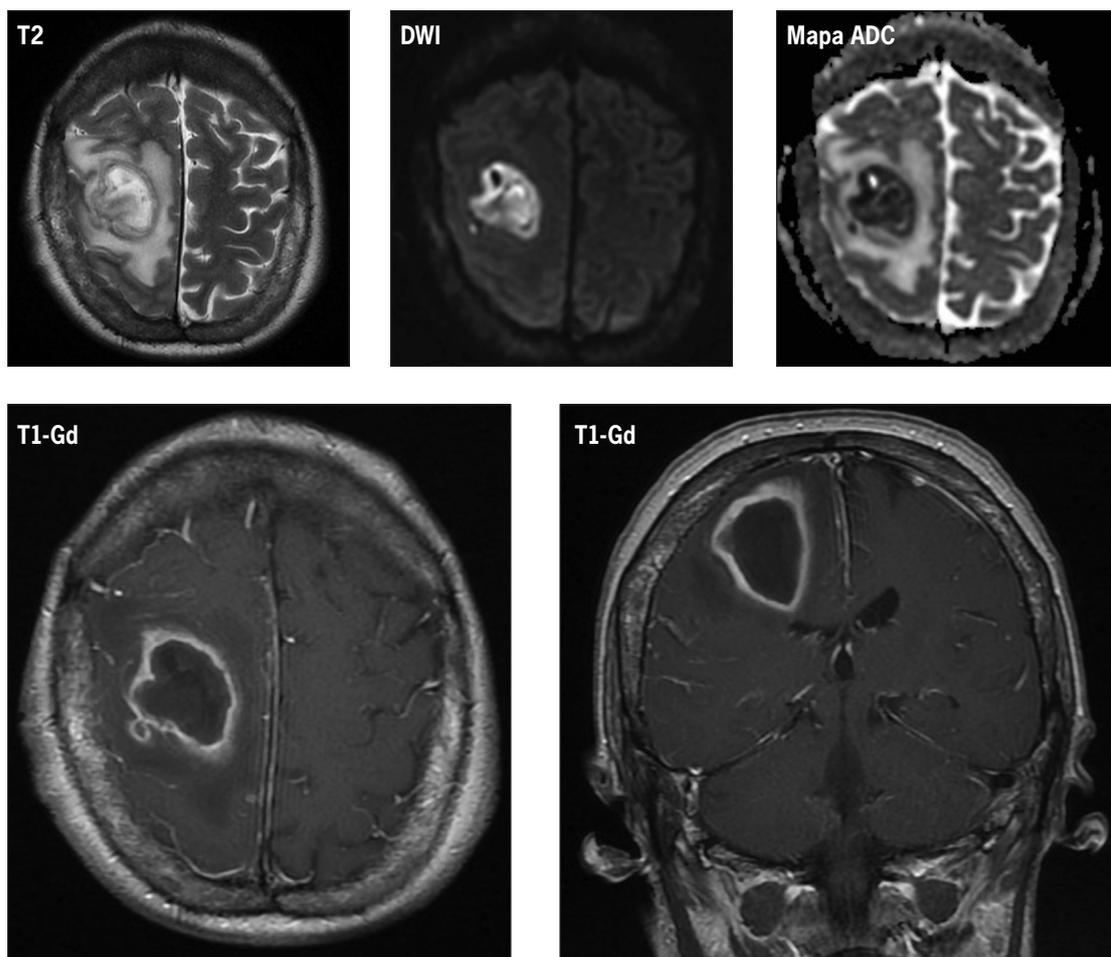

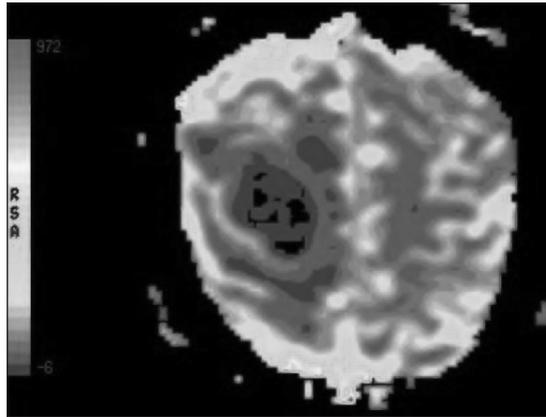

Acceda a la imagen en color en <https://bit.ly/3mSuJmR>



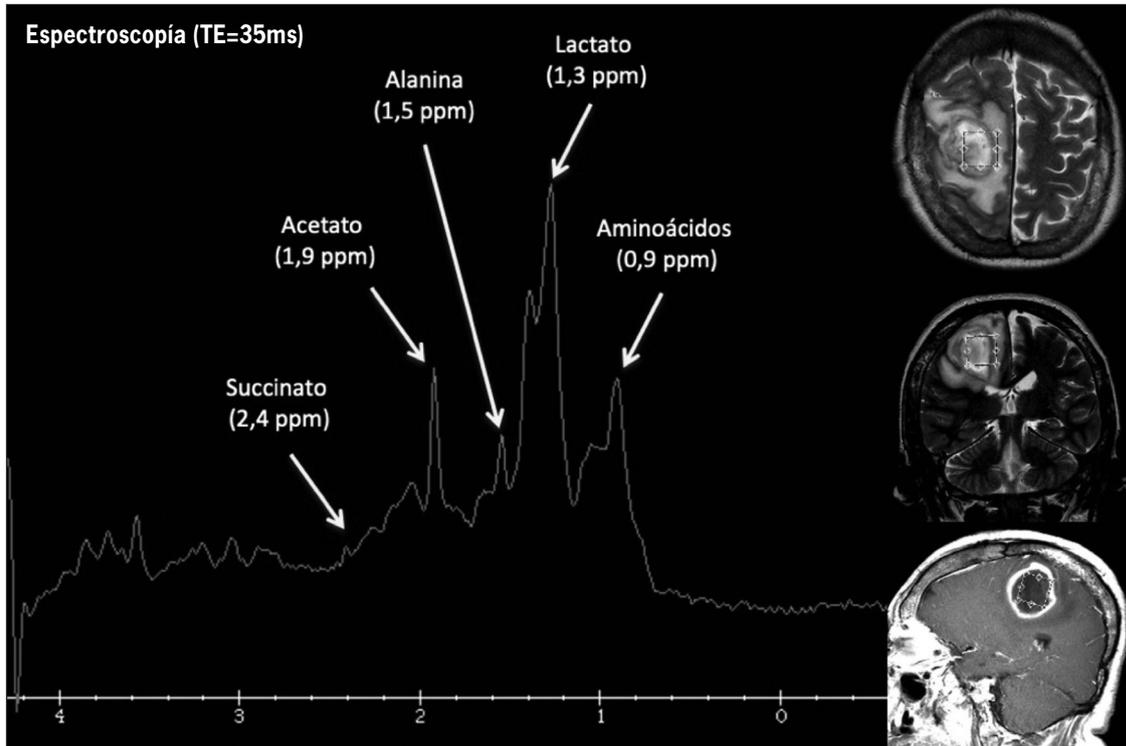

¿Cuál es el diagnóstico?

(Ver resultado en página 54)