

Test radiológico

Daniel Rodríguez D.⁽¹⁾, Jorge Contardo P.⁽¹⁾, Sebastián Yévenes A.^(1,2)

⁽¹⁾*Centro de Imagenología, HCUCH.*

⁽²⁾*Clínica Las Condes.*

Paciente de 43 años, sexo masculino, referido a estudio por disfagia de larga data. Se realiza estudio baritado de esófago, estómago y duodeno, del cual se muestra la siguiente imagen:



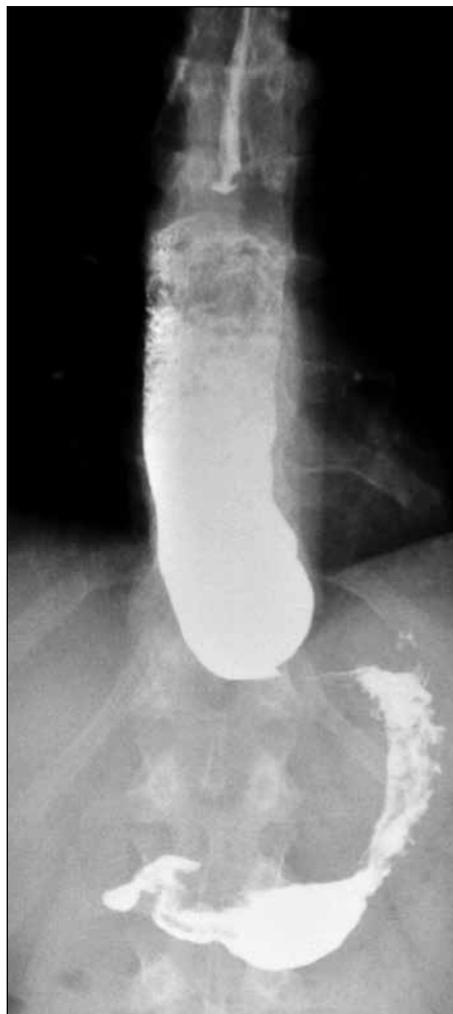

¿Cuál es el diagnóstico?

(Ver resultado en página 69)