

Test radiológico

Jorge Contardo P.⁽¹⁾, Daniel Rodríguez D.⁽¹⁾, Sebastián Yévenes A.⁽²⁾

⁽¹⁾*Centro Imagenología, HCUCH.*

⁽²⁾*Hospital San Juan de Dios.*

Paciente de 80 años, sexo masculino, que consulta al servicio de urgencias por dolor abdominal. Se solicita una tomografía computada (TC) de abdomen y pelvis, de la cual se presenta a continuación su correspondiente topograma.



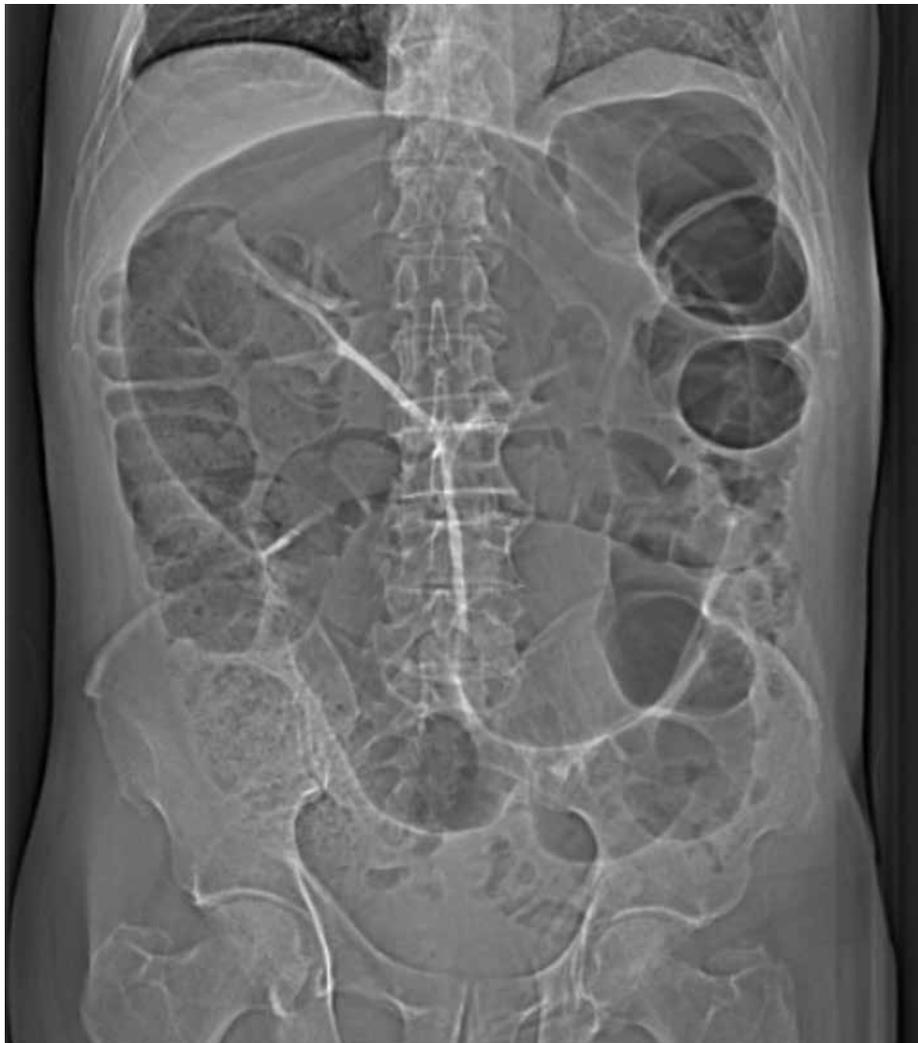

¿Cuál es el diagnóstico?

(Ver resultado en página 174)