

Test radiológico

Dr. Claudio Cortés A.

HCUCH - Universidad del Desarrollo.

¿Cuál es su diagnóstico?



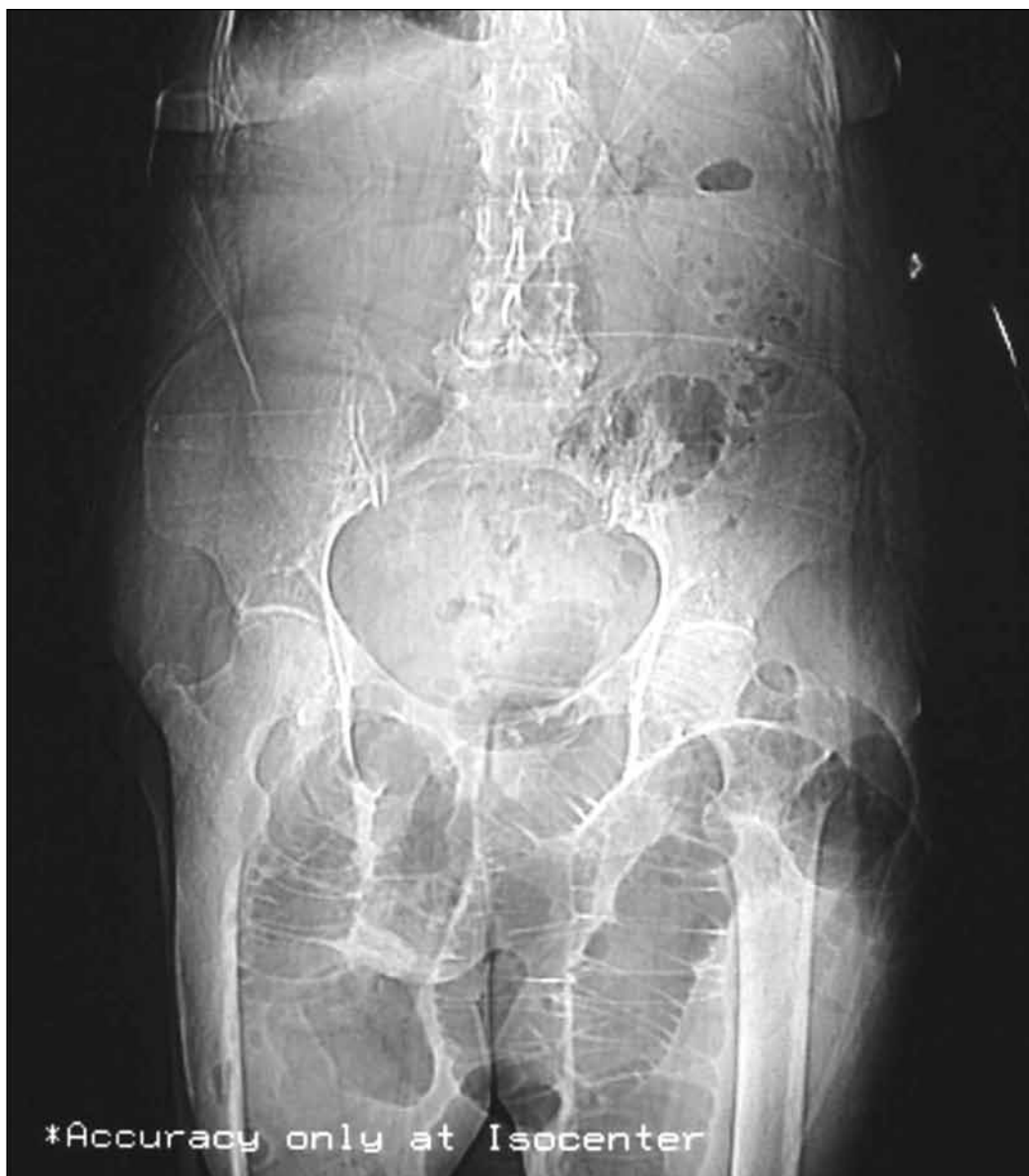

(Ver resultado en página 261)