Test radiológico

Dr. Claudio Cortés A.

HCUCH - Universidad del Desarrollo.

Identifique dos situaciones que deban corregirse:



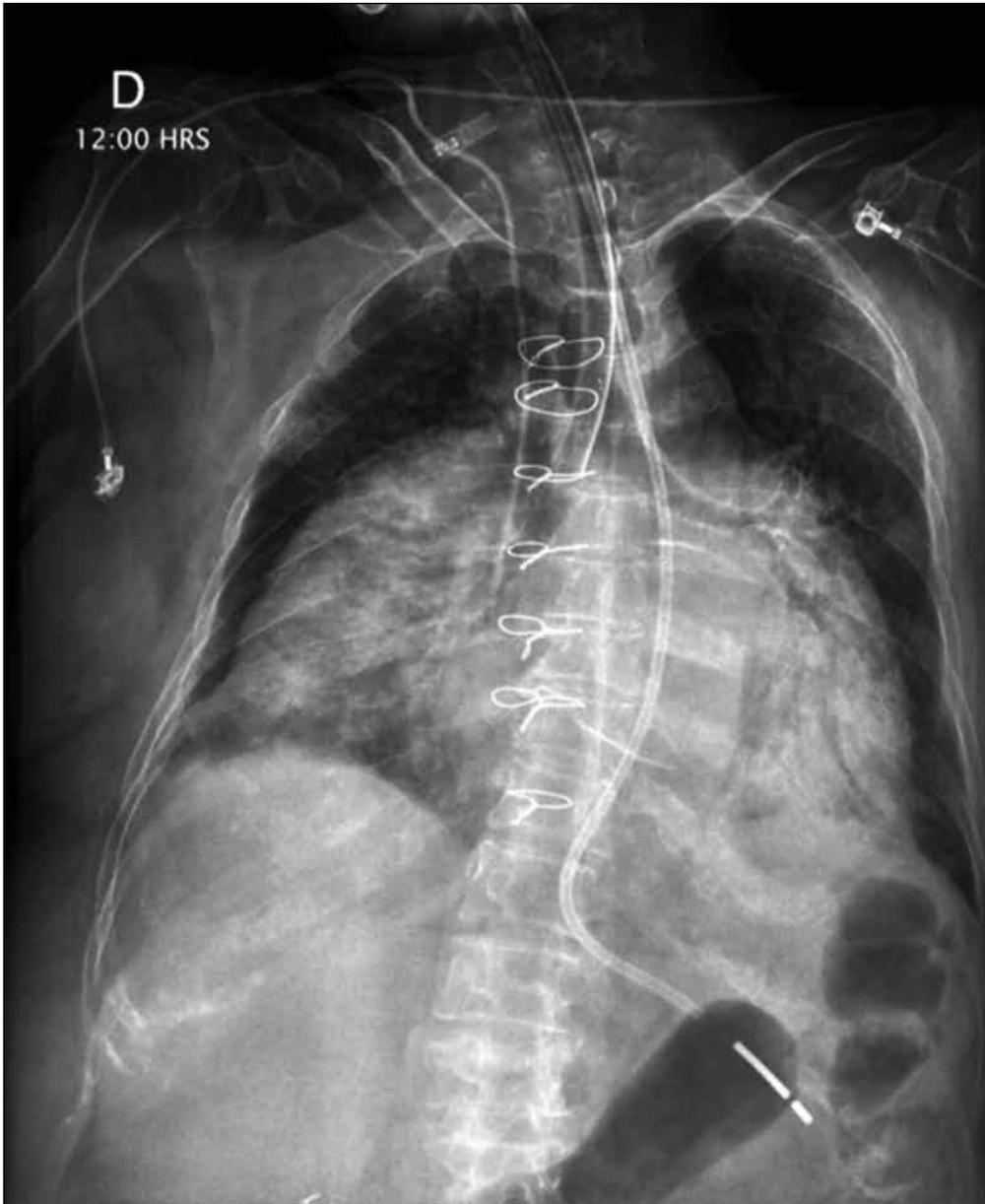

(Ver resultado en página 37)