Test radiológico

Dr. Claudio Cortés A.

HCUCH - Universidad del Desarrollo.

Paciente tratado por deshidratación severa en UTI. ¿Cuál es el hallazgo importante?



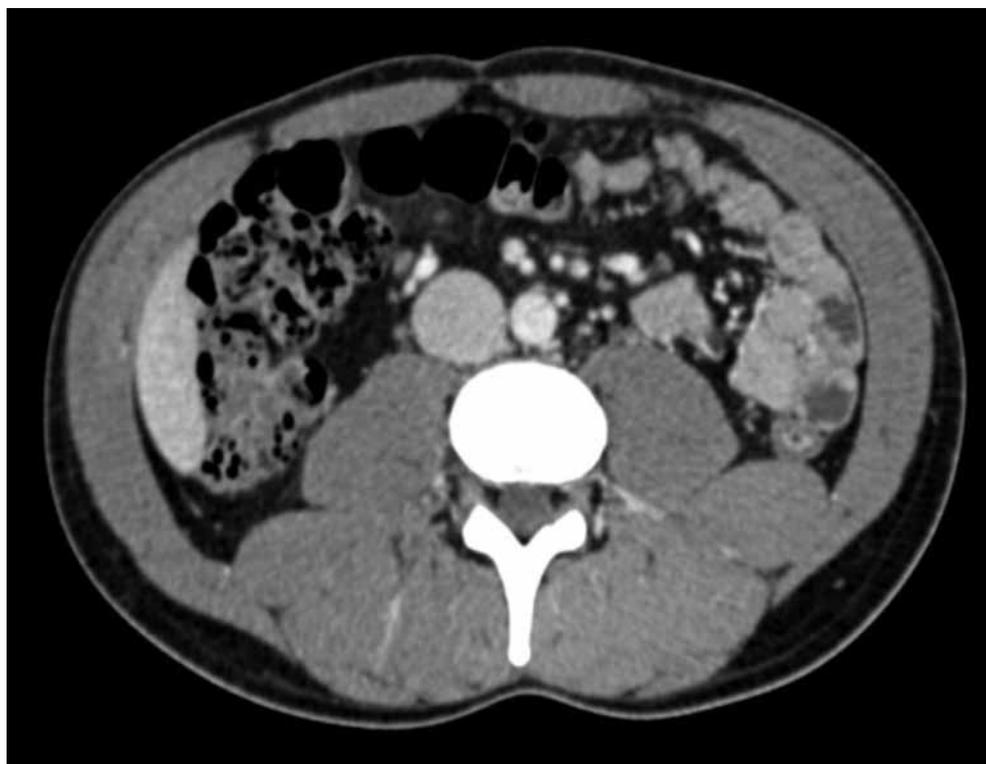

(Ver resultado en página 268)