

Test radiológico

Claudio Cortés A.

HCUCCh - Universidad del Desarrollo.

Algo atípico muestra esta radiografía.

¿Qué es lo inusual?



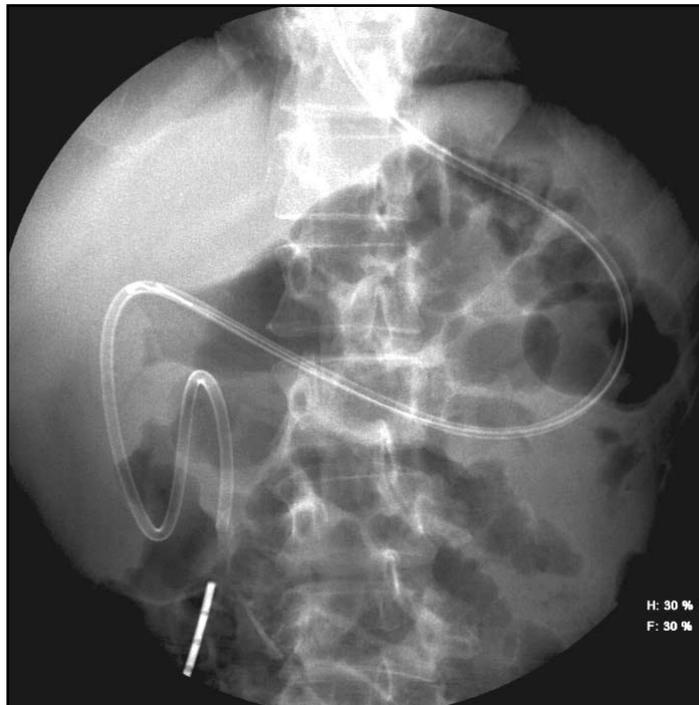

(Ver resultado en página 264)