

Test radiológico

Dr. Claudio Cortés A.

HCUCb - Clínica Alemana.

Mujer de 53 años con fiebre, dolor cervical y severa disfagia.

¿Cuáles son sus observaciones y diagnóstico?



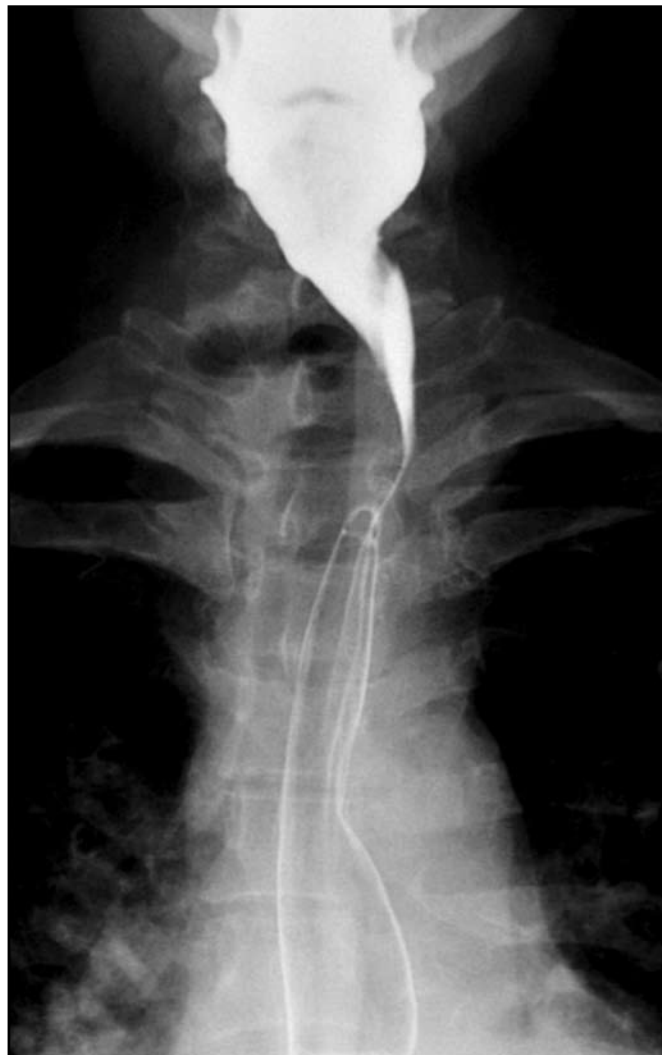

(Ver resultado en página 177)