

# Test radiológico

Dr. Claudio Cortés A.

*HCUCH - Clínica Alemana.*

Mujer con distensión, dolor abdominal y notoria palidez. Solicitó una radiografía simple del abdomen, de pie.

**¿Cuáles son sus hallazgos?**



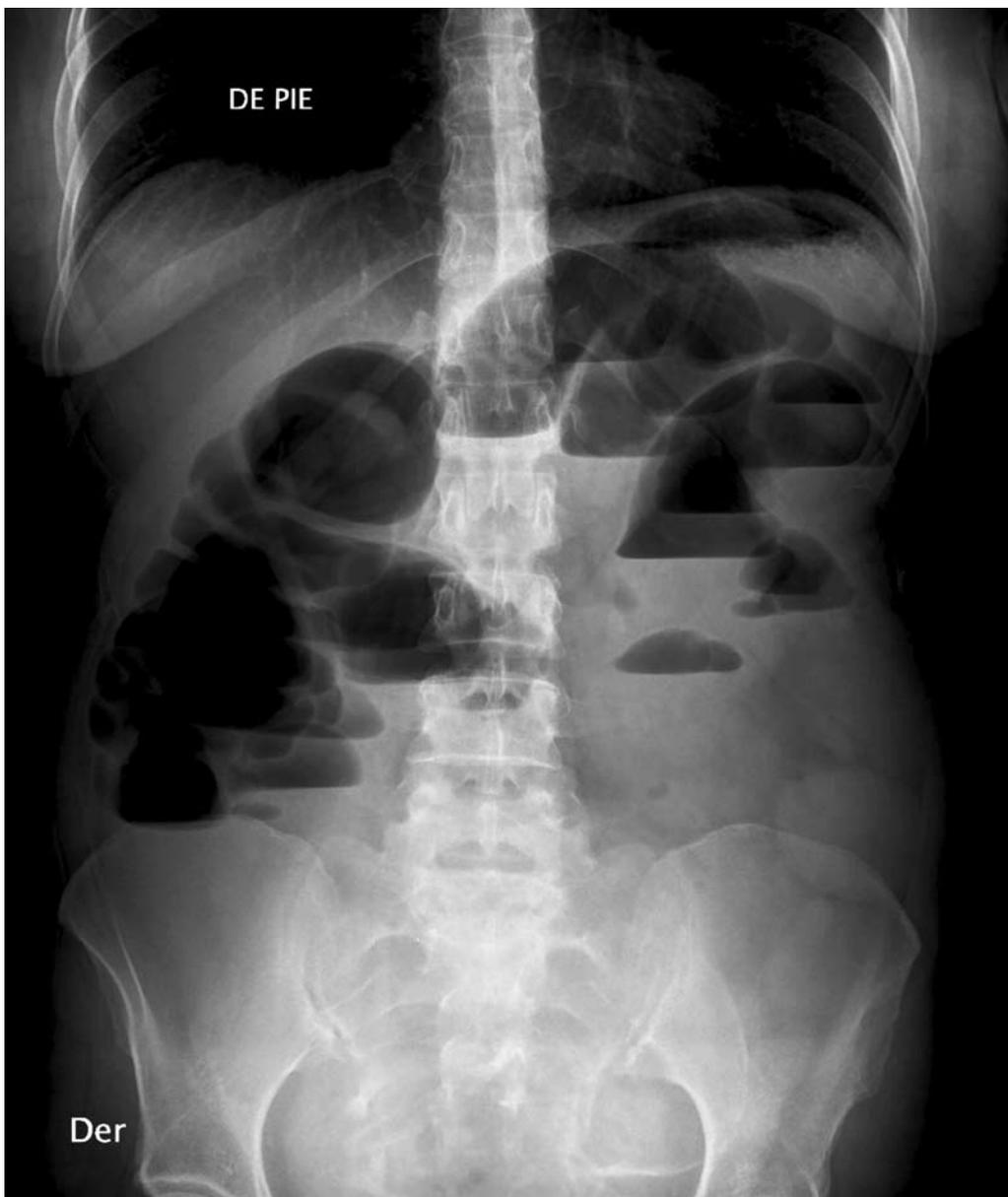

(Ver resultado en página 86)