

# Test radiológico

Alejandra López P.<sup>(1)</sup>, Pablo Alarcón T.<sup>(2)</sup>, José Retamal T.<sup>(2)</sup>, Camila Yáñez A.<sup>(2)</sup>

<sup>(1)</sup>Departamento de Radiología, Unidad de Imágenes Mamarias, HCUCH

<sup>(2)</sup>Residente Radiología, Facultad de Medicina, Universidad de Chile

Mujer de 17 años, con cuadro de 6 meses de mastalgia y autopalpación de un nódulo a derecha. Se realiza ecografía mamaria en extrasistema, donde se identifica un nódulo de 33 mm categorizado como BIRADS-3 al inicio de los síntomas. Progresa con persistencia de dolor y aumento de volumen, realizando un control ecográfico a los 6 meses en el Centro de Imagenología del Hospital Clínico Universidad de Chile.



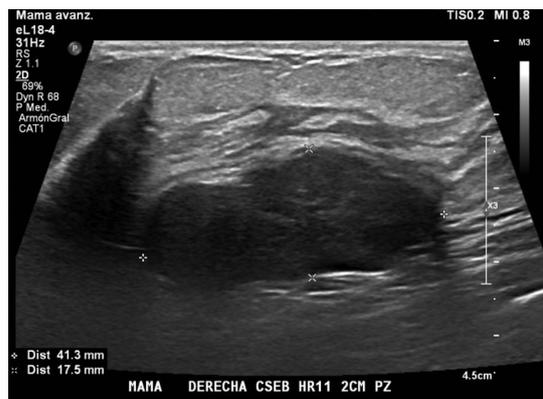

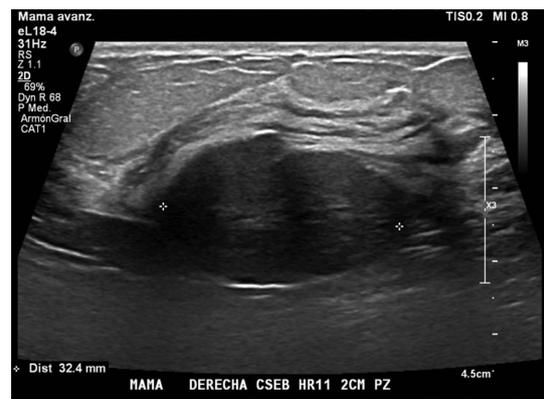

Las imágenes muestran que en el cuadrante superior externo derecho a 2 cm del pezón se mantiene un nódulo ovalado, hipocogénico, vascularizado al Doppler color, de 41 x 18 mm, de mayor tamaño respecto al estudio previo (33 mm).

Ante el hallazgo de un nódulo sólido en la mama derecha con aumento significativo del tamaño, se sugiere estudio histológico con biopsia Core. Se obtienen varias muestras de distintas zonas, las cuales son enviadas a estudio histológico.



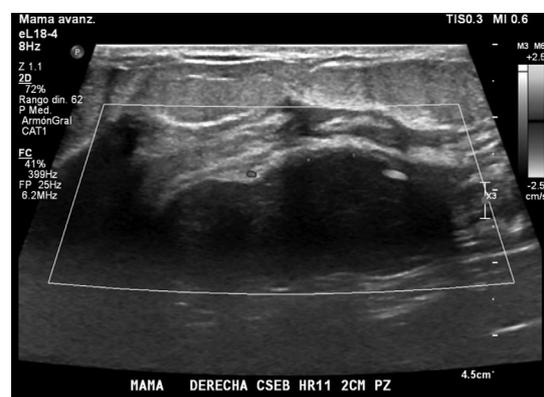

Disponible en color en <https://www.redclinica.cl/institucional/noticias-c/newsid/2869.aspx>

(Ver resultado en página 273)