

Test radiológico

Claudio Cortés A.

HCUCH - Clínica Alemana.

Anciano con dolor, constipación y distensión abdominal.

¿Cuál es su diagnóstico?



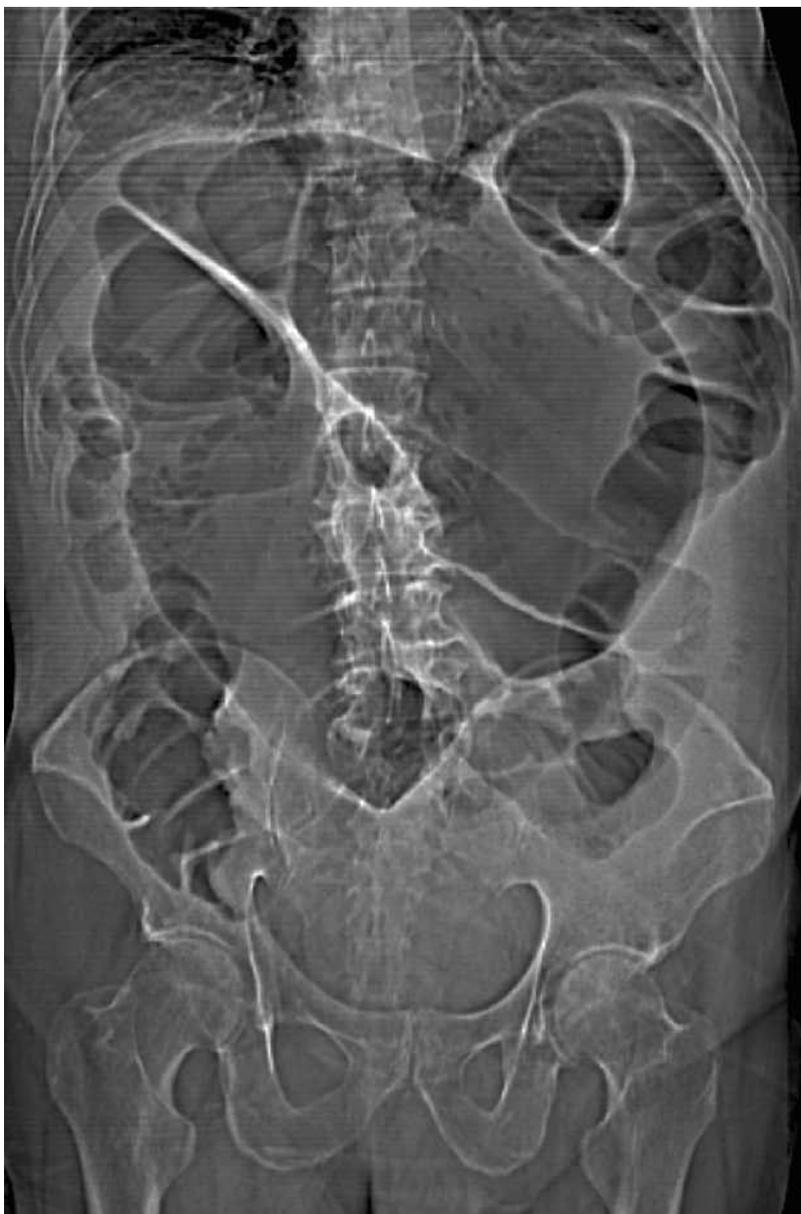

(Ver resultado en página 270).